

DOCTOR NO PUEDO IR AL BAÑO DESDE HACE 10 DÍAS ¿ QUE ME PASA?

M.A. Garre González, B. Robles Casado, S. Muñoz de la Casa



DESCRIPCIÓN DEL CASO:

Paciente de 66 años que consulta por estreñimiento de 11 días que no se resuelve con enemas. Exploración por órganos y aparatos normal, salvo distensión abdominal muy dolorosa a la palpación.

P: COMPLEMENTARIAS: Analítica hemograma, bioquímica y coagulación normales. Transaminasas, CT, TG, BT, FA, PT, PCR normal.

Rx de abdomen: dilatación de asas, con gas distal, sin signos de obstrucción intestinal clara. Se vuelven a pautar enemas sin resultado.

Dados los hallazgos clínicos encontrados, se deriva a Torrecardenas para realización de TAC abdominal y valoración por CIRUGÍA.

Juicio Clínico: OBSTRCCIÓN INTESTINAL.



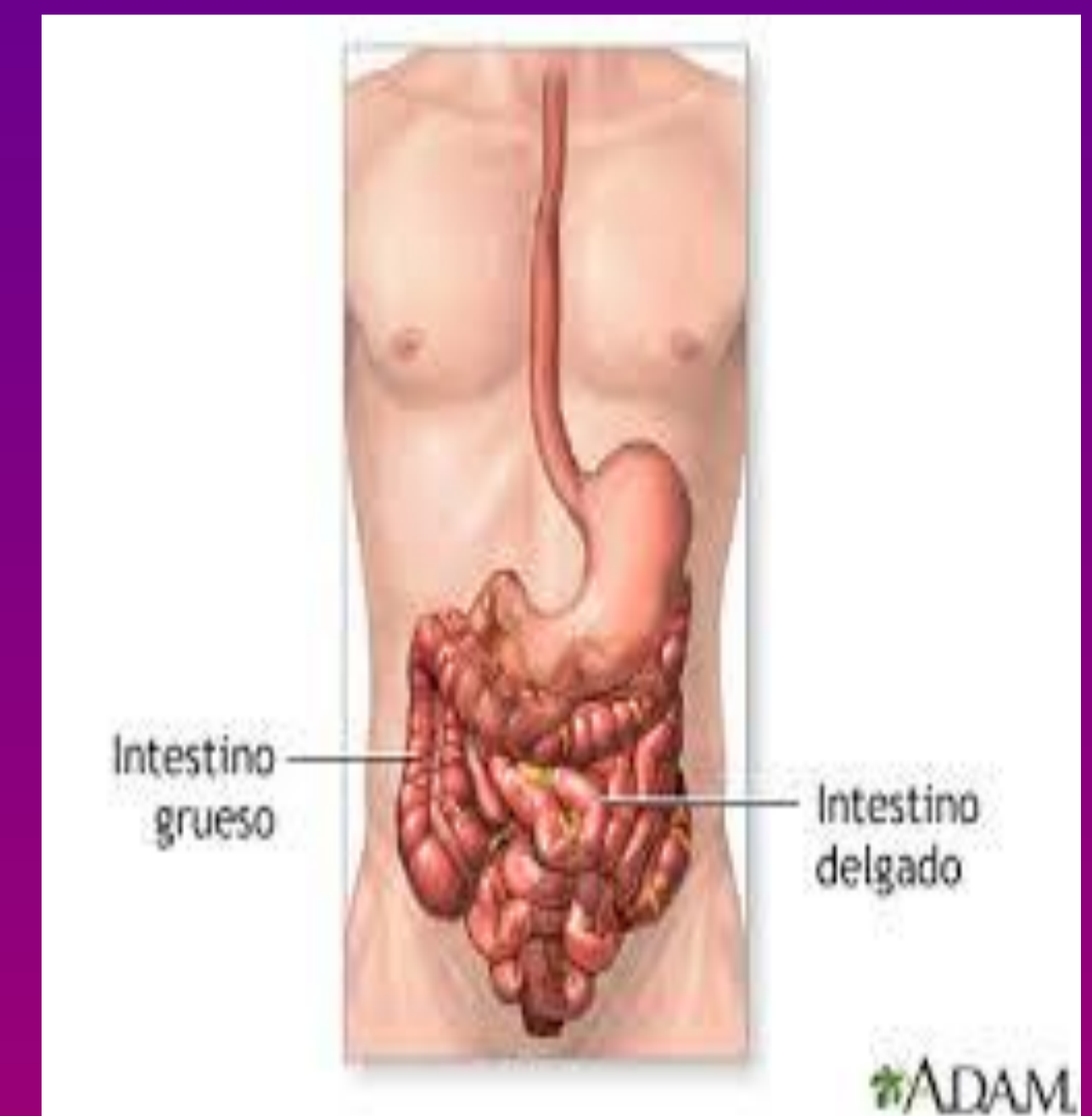

CONCLUSIÓN Y DIAGNÓSTICO DIFERENCIAL:

DIAGNÓSTICO DIFERENCIAL: Obstrucción intestina por fecaloma, brida o neo de colon obstructiva.

Resultado de TAC ABDOMINAL: Obstrucción intestinal por una neo de sigma estenosante.

Por lo que se decide ingreso en Cirugía para tratamiento quirúrgico y pruebas de extensión.

COMENTARIO FINAL: ante un paciente con estreñimiento lo primero que hay que descartar es la obstrucción intestinal y una radiografía de abdomen simple nos puede dar el diagnóstico.

