

Doctor, mi orina es roja

R. Martínez Arribas (1); S. Guerrero Ramírez (2); A. Puñal Pérez (1); V. Quinto Lechado (1)
(1). C.S. "Pedro Fuente" Bargas (Toledo)
(2). CS de Mora (Toledo)

Varón de 55 años, intervenido de hernia inguinal derecha, que acude al centro de salud para cura de herida quirúrgica. Consulta además por orina de color rojizo desde hace 2 días. No presenta clínica miccional, se encuentra afebril.

Tratamiento: Metamizol magnésico cápsulas

EXPLORACIÓN FÍSICA

- TA: 120/60. Tª: 36C. Fc: 68.
- Buena coloración de piel y mucosas. Bien hidratado y perfundido.
- Abdomen: Globuloso blando, depresible, no palpo masas ni megalias, no palpo globo vesical, no dolor a la palpación



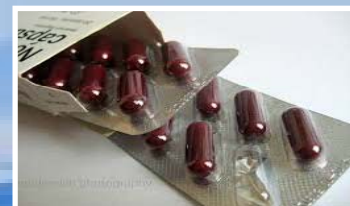

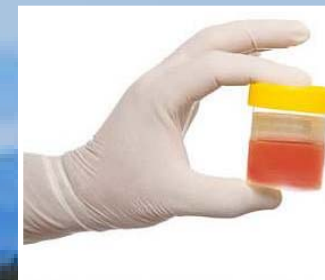

- Tira reactiva de orina: Leucos, proteínas y hematíes negativos.



DIAGNÓSTICO:

PIGMENTURIA SECUNDARIA
A TOMA DE METAMIZOL

DIAGNÓSTICO DIFERENCIAL

- Hematuria verdadera
- Falsas hematurias (pigmenturias)

Bibliografía:

Alcazar R, Ejido J. Síndrome Nefrótico: Fisiopatología y tratamiento general. En: Hernando ed. Nefrología clínica 3ª madrid: Panamericana; 2008. p 326-327.
Rodrigo E, Arias M. Análisis de orina. En: Hernando L, ed. Nefrología clínica a ed. Madrid: Panamericana; 2008.p 127-35.
Sanchez Martín, F; Monllau, V; Santillana, J.M.k Kanashiro, A; Wong, AK Angeri, O; Millán, F; Villavicencio, H. Actas Fund Puigvert: 32 (2): 53-58, mayo 2013