

# ¡DOCTORA TENGO UN BULTO! A PROPOSITO DE UN CASO: LETALIDES CUTÁNEAS

OLGA CALVIÑO DOMINGUEZ SILVIA HERNÁNDEZ ANADÓN, CARLES LLOR VILÀ, MARTA HERNÁNDEZ ANADÓN, LAIA GUARDIA SANCHO, SILVIA CRISPI CIFUENTES

CENTRO DE SALUD JAUME I .TARRAGONA ICS

## Introducción:

Las metástasis cutáneas aparecen sobretodo en cáncer de mama, pulmón melanomas, cáncer ovario, cavidad oral, colon, gástricos, sarcoma de Kaposi. Pueden confundirse con lesiones benignas de piel. Se presentan como nódulos duros, no móviles, formación de placa y ulceradas.



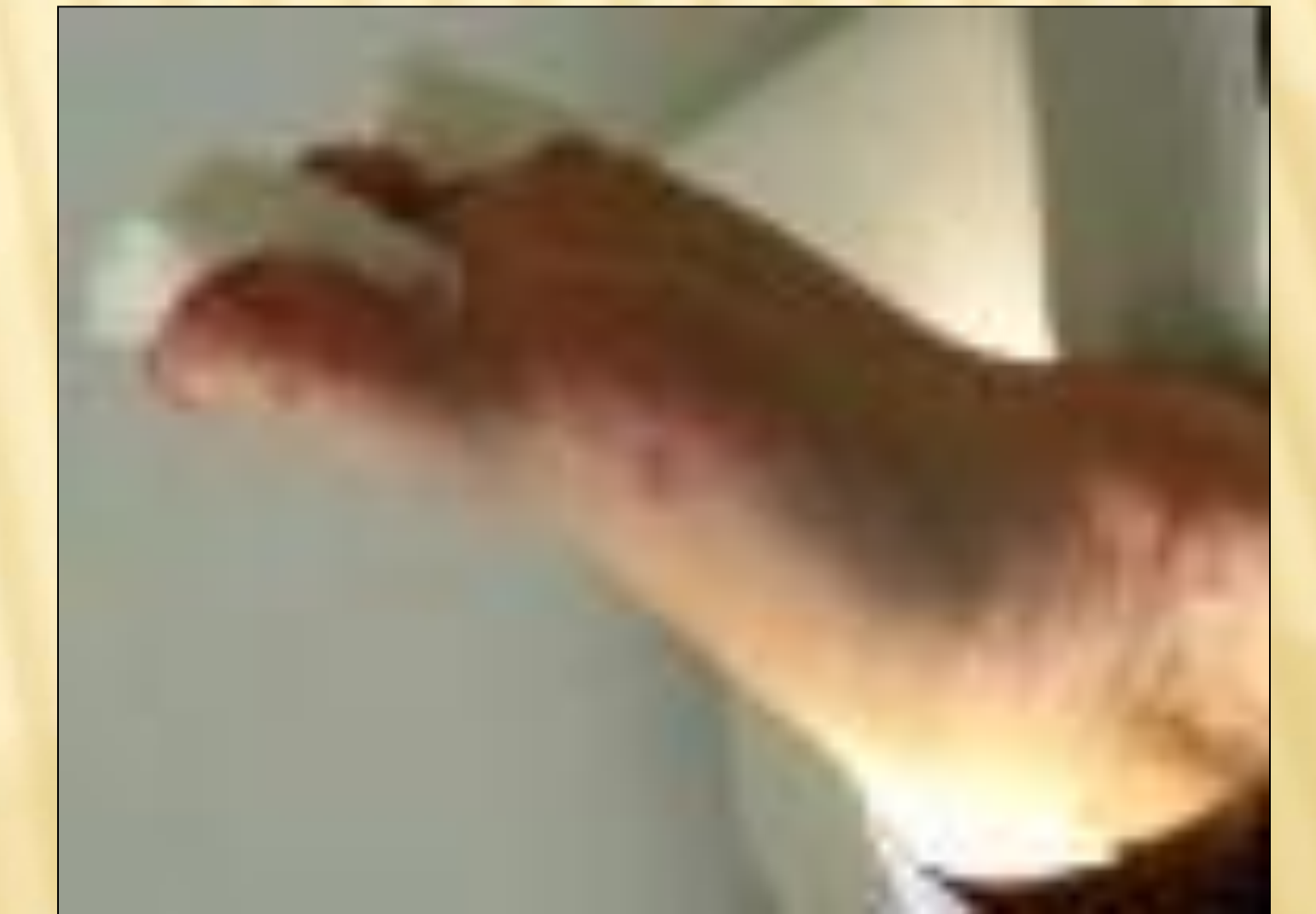

## Descripción sucinta del caso:

Paciente varón de 60 años de edad sin antecedente de interés. Ex-fumador. Acude a consulta por nódulo a nivel hipocondrio derecho de 1 semana de evolución. A la exploración se evidencia nódulo subcutáneo a nivel hipocondrio derecho indurado, doloroso, hiperémico y caliente de 6 centímetros. Ante la sospecha de absceso cutáneo se inicia antibioticoterapia sin presentar mejoría por lo que se solicita **ecografía de partes blandas siendo informada como formación nodular heterogénea con contornos irregulares mal definidos. Se remite al hospital donde se realizan exploraciones complementarias. TAC torácico: gran lesión pulmonar en base derecha de 7cm en contacto hiliar, tumoración en tejidos blandos con destrucción costal ápex izquierdo.**

Biopsia de lesión tejidos blandos: compatible con melanoma

Diagnóstico: Melanoma maligno estadio IV con afectación pulmonar y lesiones cutáneas (letálides).

## Estrategia practica de actuación

Ante la presencia de un posible absceso cutáneo que no remite con tratamiento antibiótico, siempre es necesario considerar la posibilidad de que nos encontremos ante la presencia de letálides cutáneas. El médico de familia debe estar atento y transferir el caso a nivel hospitalario para realizar el correcto despistaje y correcto diagnóstico. Gracias a ello, el paciente en la actualidad está controlado por servicio de oncología con buena expectativa de vida.

**Palabras clave empleadas en la búsqueda bibliográfica** Medical Subject Headings: cuteaneos metastasis, melanoma

## Bibliografía y método empleado para la búsqueda bibliográfica PubMed que permite acceso a MEDLINE y Pre MEDLIN

- 1.-Krathen RA, Orengo IF, Rosen T. Cutaneous metastasis: a meta-analysis of data. South Med J. 2003;96:164-167
- 2.- Lookingbill DP, Spangler N, Helm KF. Cutaneous metastases in patients with metastatic carcinoma: a retrospective study of 4020 patients. J Am Acad Dermatol. 1993;29:228-236.