TAPONAMIENTO CARDIACO, UNA EMERGENCIA VITAL.

ID: 0720



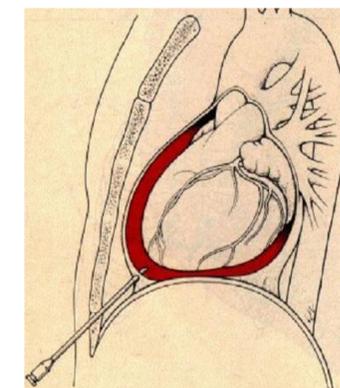

CASO CLÍNICO

Mujer de 39 años con antecedentes de mieloma múltiple que cude a Urgencias por **disnea brusca** con **pérdida de conocimiento** de segundos de duración tras discusión con su pareja.

Exploración física: Regular estado general con **hipotensión (85/45)mmHg** con tendencia a la **somnolencia** sin focalidad neurológica. Auscultación cardiopulmonar: **hipofonésis derecha** y sibilancias.

➤ **Pruebas complementarias:**

- Radiografía de tórax: **derrame pleural derecho.**
- AngioTAC: Se descarta TEP. **Derrame pericárdico severo con compromiso hemodinámico.**

➤ **Tratamiento y evolución:** Precisa dos concentrados de hematíes y **pericardiocentesis urgente**, extrayendo 300ml de líquido serohemático con posterior control favorable.

➤ **Diagnóstico:** **Derrame pericardico severo.**

➤ **Diagnóstico diferencial:** **Shock cardiogénico, pericarditis aguda.**

INTRODUCCIÓN

➤ **Taponamiento cardíaco:**

- **Emergencia médica** ya que produce un severo trastorno hemodinámico que pone en peligro la vida del paciente.
- Desde **Atención Primaria** es esencial establecer unos criterios diagnósticos para un correcto enfoque que permita una

ESTRATEGIA PRÁCTICA DE ACTUACIÓN

➤ **Criterios diagnósticos de taponamiento cardíaco:**

- Demostración de compromiso hemodinámico: ingurgitación yugular, pulso paradójico e hipotensión arterial.
- Alteraciones electrocardiográficas y de radiografía de tórax inespecíficas.
- Para su confirmación realizar un **TAC y/o a RNM.**
- Taponamiento severo: **Drenaje pericárdico urgente.** Si no se soluciona o recidiva realizar **ventana pericárdica.**



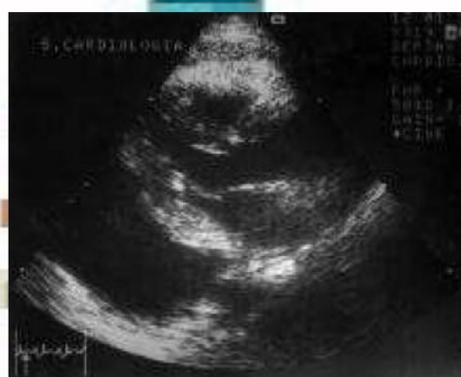

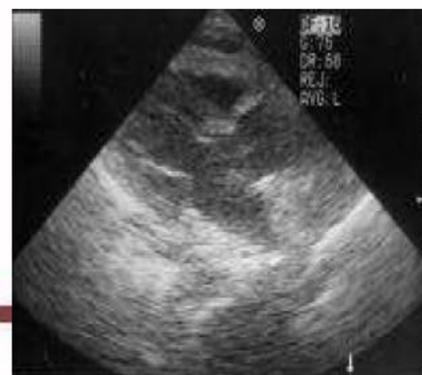

PALABRAS CLAVE

Disnea, taponamiento cardíaco, pericardiocentesis..

BIBLIOGRAFÍA

Zylberman M, Pupareli C, Rosales A. Utilidad del cisplatino intrapericárdico en el tratamiento del derrame pericárdico maligno. Rev Argent Cardiol. 2010;78:114-7.
Abelman W, Virchis A, Yong K. Extramedullary myeloma representing as a pericardial effusion with tamponade: two case reports and a further review of 19 cases in the literature. Leuk Lymphoma. 2005;46:137-42.