

## PERDIDA DE FUERZA EN MIEMBRO INFERIOR, SECUNDARIO A MIELOPATÍA CERVICAL COMPRESIVA

**AUTORES:** F.García Martínez, S. Atienza López, A. Santamaría Godoy.  
Distrito Sanitario Almería. Área de Gestión Sanitaria Sur de Granada.

Mujer 49 años. Limpiadora. Consulta por debilidad y pesadez progresiva en miembro inferior derecha, que le ocasiona tropiezos.

**Exploración física:** (destaca): Motor: Mingazzini y Barre no claudican. **Reflejos osteotendinosos en hemicuerpo derecho exaltados, con respuesta clonoide aquilea derecha.** No disimetrías  
Disminución de la sensibilidad en hemicuerpo derecho.

**RMN:** Desplazamiento discal en C5-C6 con disminución del tamaño del canal raquídeo con **compresión** sobre el saco dural,mielopatía compresiva.

**Diagnóstico diferencial:** Lesión cerebral,enfermedad degenerativa.

**Diagnóstico:** Mielopatía compresiva cervical.

**Tratamiento.** La paciente fue ingresada en neurocirugía, e intervenida. Evolucionó de forma favorable. Recuperó la fuerza de la pierna y la sensibilidad.



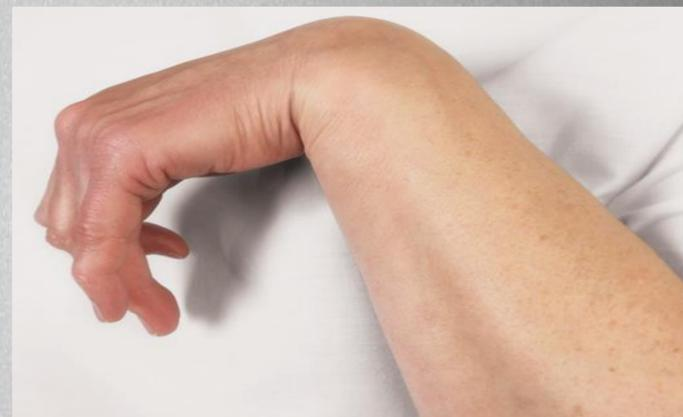

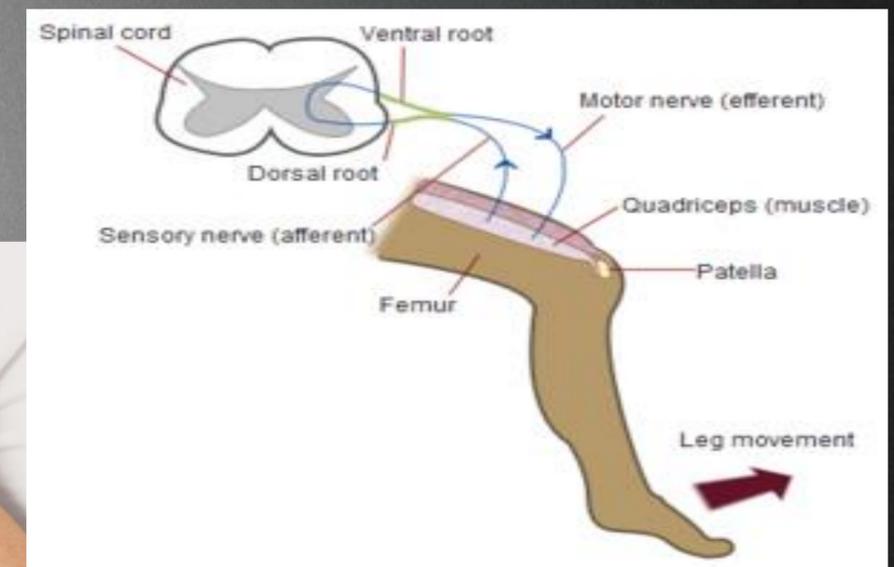

La **compresión medular** produce una **paresia, espástica gradual, parestesias e hiperreflexia.** Finalmente aparece atrofia muscular y paresia flácida en las extremidades inferiores a nivel de la lesión. La compresión radicular produce dolor radicular precoz; debilidad,hiporreflexia y atrofia muscular.

La **artrosis cervical** y las **hernias cervicales**, suelen ser las **causas más frecuentes** de mielopatía cervical. La clínica que presenta es pérdida de fuerza en miembros inferiores y dificultad para andar. Dificultad para realizar movimientos finos con las manos.

El **tratamiento electivo es la cirugía.** En muchas ocasiones cuando la enfermedad está en estadios iniciales, con tratamiento rehabilitador y medidas de cambio de estilo de vida, podemos frenar la artrosis y por lo tanto detener la mielopatía. Es importante conocer los síntomas de esta patología y realizar un correcto diagnóstico diferencial, para ofrecer en estadios precoces la mejor praxis y detener su progreso.