

# A PROPÓSITO DE UN CASO: “MUJER AÑOSA CON DOLOR ABDOMINAL”

AUTORES: Docampo Carro I, Crespo Pardo A, Correa Precado C, González Iglesias I, Castiella Bañales J.

## MOTIVO DE CONSULTA:

Paciente mujer de 87 años que consulta por cuadro de 1 semana de evolución de dolor abdominal



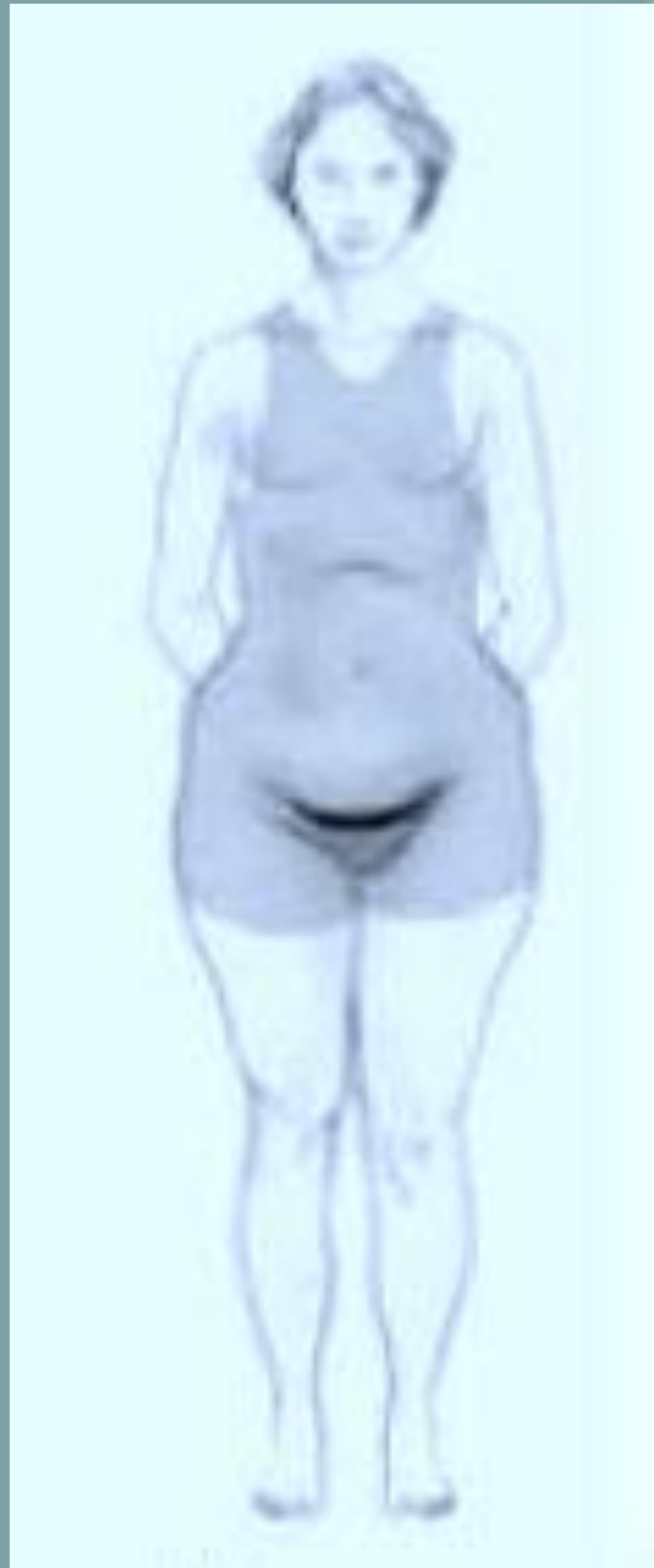

## EVOLUCIÓN Y PRUEBAS COMPLEMENTARIAS:

- \*\* Tras valoración en primera consulta se pauta analgesia en domicilio
- \*\* A las 72 horas: vómito alimenticio. Control analítico urgente y radiografía de abdomen: resultados anodinos
- \*\* Estreñimiento de 3 días de evolución, astenia y anorexia: TC abdominal: masa sólida retroperitoneal de aspecto infiltrante, hallazgos compatibles con linfoma como primera posibilidad, que se confirma posteriormente.

## JUICIO CLÍNICO:

### CONCLUSIONES:

Ante paciente añosa con dolor abdominal sin datos de alarma, tanto en la anamnesis como en la exploración física, ante una evolución tórpida del cuadro, con mala respuesta a tratamiento analgésico pautado y aparición de nueva patología gastrointestinal y general, se deberá valorar la realización de pruebas complementarias adicionales, para descartar la presencia de lesión ocupante de espacio, causante del cuadro.

**LINFOMA  
RETROPERITONEAL**