



1. INTRODUCCIÓN

- Los linfangiomas son tumores benignos de vasos linfáticos, se presentan desde el nacimiento, y se localizan en axilas, cuello, cabeza (intraoral: en la lengua). Clínicamente, se presentan como lesiones nodulares, aisladas o múltiples, que se pueden localizar a diferente profundidad.
- El diagnóstico es clínico, confirmación ultrasonográfica o tomográfica y con la histopatología. Los tratamientos son diversos, el tratamiento se basa en la cirugía, ya sea convencional, criocirugía, láser,... , en función de la localización y extensión del tumor.
- El éxito es relativo y la involución es rara. Se les consideran el 4% de todos los tumores vasculares y aproximadamente el 25% de todos los tumores benignos que afectan a los niños.

2. DESCRIPCIÓN DEL CASO

Paciente de 6 años que acude al servicio de urgencias de atención primaria por presentar dolor en la lengua de unas horas de evolución. No relaciona el dolor con la ingesta de alimentos ni bebidas. La niña refiere que nota la lengua mas grande. En la exploración se aprecia una lengua blanquecina, con papilas hipertrofiadas en lado izquierdo, dolorosa a la palpación en ese lado izquierdo y sobrelevada en tercio posterior de esa hemilengua. Blanda, depresible. No se aprecian aftas bucales ni otras heridas, no caries dentales, no micosis ni otra lesión en cavidad bucal. El dolor cede con la toma de ibuprofeno.

Se deriva a la consulta de su pediatra quien decide hacerle una interconsulta con cirugía maxilofacial. Después de valorarla deciden ver evolución de la lesión ante la sospecha de ser un linfangioma. A los tres meses de la primera consulta con maxilofacial se le vuelve a valorar y se aprecia que la lesión ha crecido ligeramente de tamaño y sigue siendo dolorosa por lo que se solicita una RMN la cual corrobora la sospecha de ser un linfangioma.



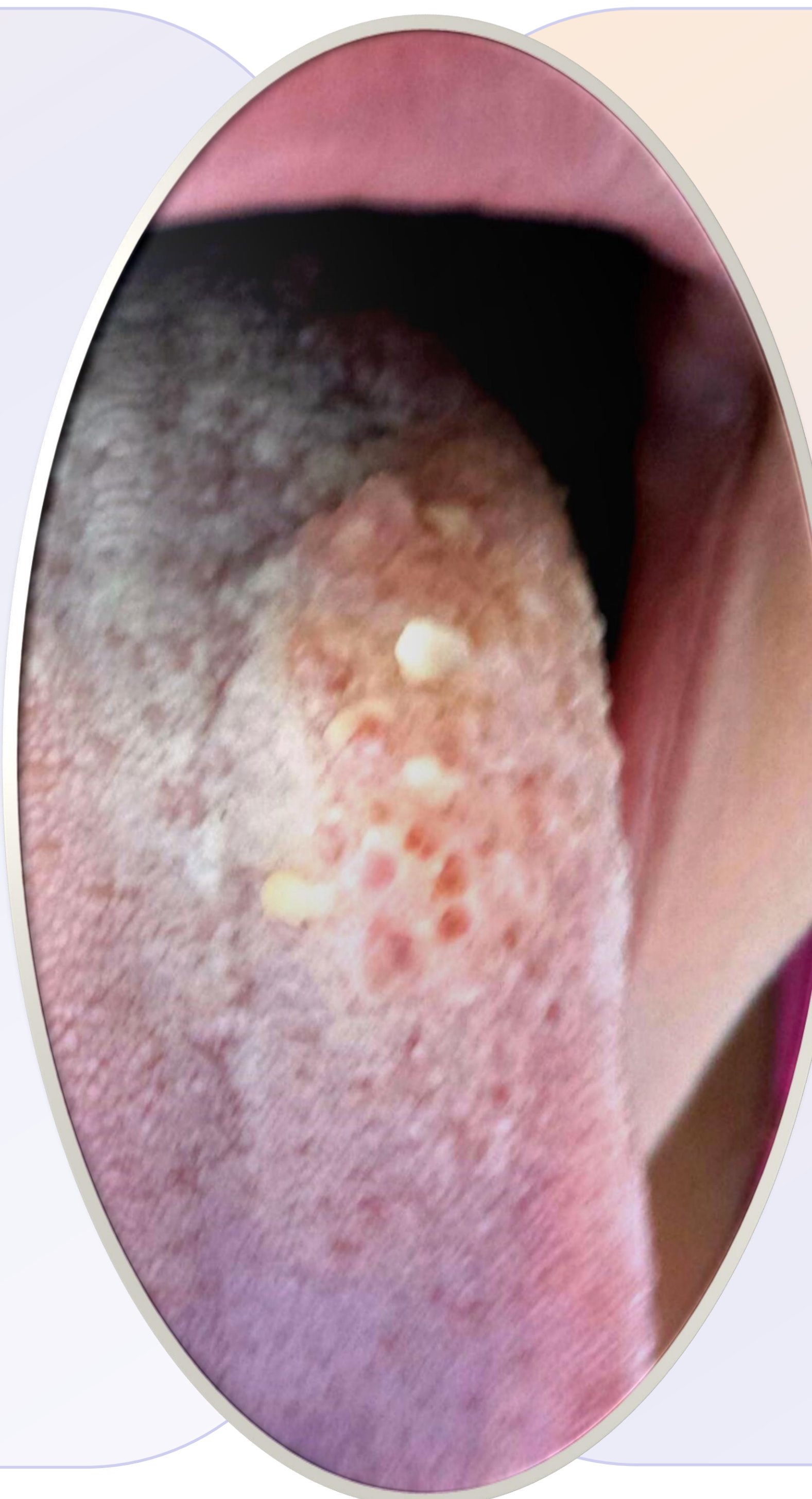

3. ESTRATEGIA DE ACTUACIÓN

- Con el diagnóstico de linfangioma, y dada la edad de la paciente, se decide tomar una actitud expectante viendo la evolución de la lesión. Dada la frecuencia de este tipo de tumores en niños conviene hacer una buena exploración de axilas, cuello y cabeza para detectar pequeños tumores.
- Se debe hacer un seguimiento de los mismos para valorar su crecimiento (midiendo las lesiones), y cambios en coloración y aspecto.

4. PALABRAS CLAVE

Linfangiomias, malformaciones linfáticas, hemangiomas, tumores cervicales

5. BIBLIOGRAFÍA

1. Iriarte A, Valda L, Rollano F. Linfangioma circunscrito de la lengua. Presentación de dos casos y revisión de la literatura. Revista Boliviana de Dermatología. Nº 1 • vol 1. Año 2002
2. Iñíguez L, Razquin S, Prada C, Frenegal J, Regadera J, Nistal M. Linfangiomas cervicales (Higroma colli): estudio clínico-patológico de 49 casos. Patología 1986;20:175-181