

¿QUÉ HACER CON TANTOS QUISTES?

Valoración de la utilidad de la ecografía en la valoración y orientación de los pacientes en urgencias

Mujer 81 años
Malestar y pico febril
Desorientación
No patología abdominal previa

Ta 131/63
Fc 119 lpm
Tª 39°C
Torax Anodino
Hepatomegalia dolorosa y edemas hasta ingles

Ecografía a pie de cama: múltiples quistes en hígado y riñones

Creatinina 0'75
Hb 9 gr/dl



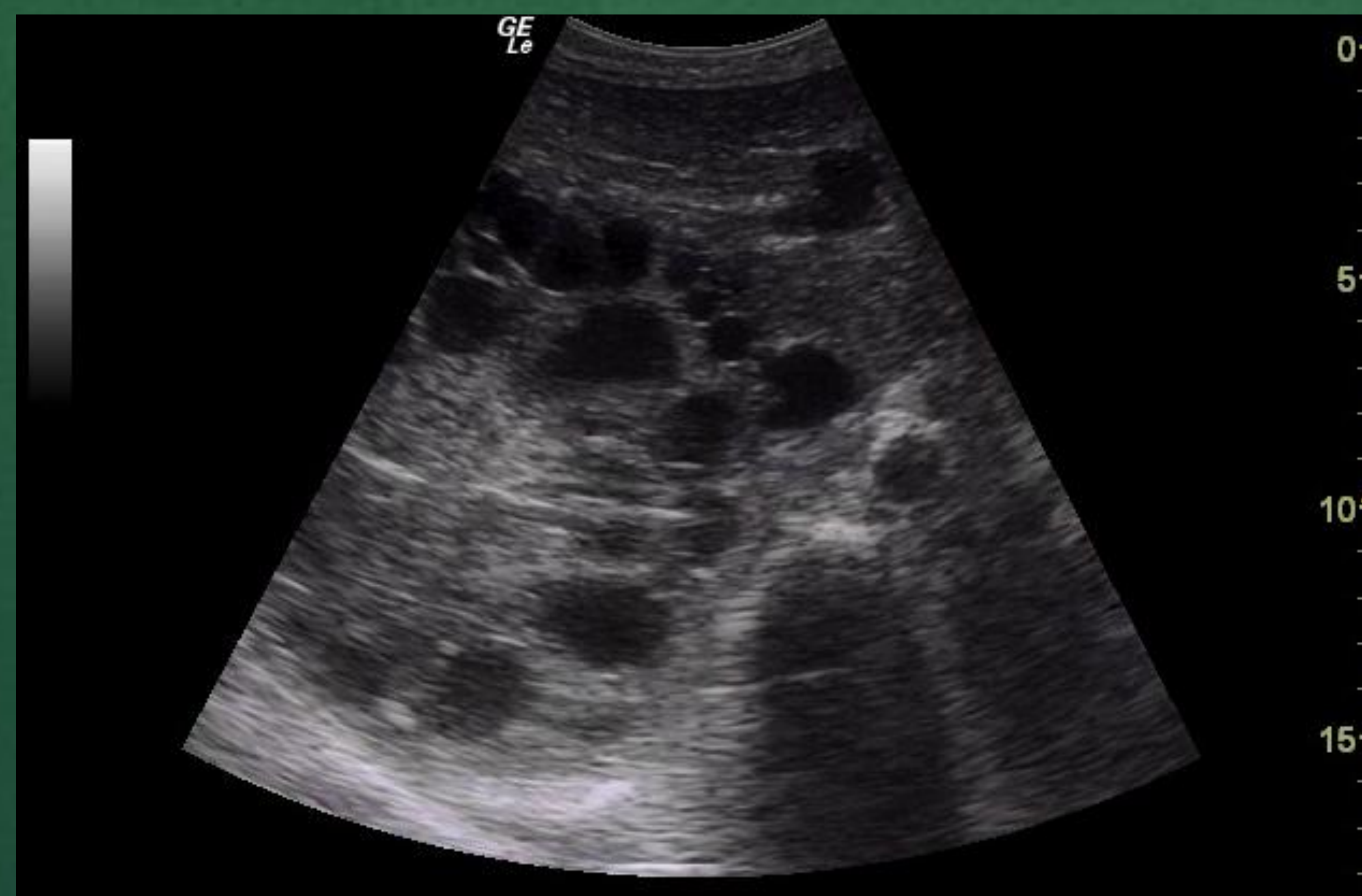

Hígado y Riñón Dcho junto con c. Lumbar

>2 quistes bilaterales en >30 a.
>4 quistes bilaterales en >60 a.

Patognomónico de
POLIKUISTOSIS RENAL

Derivar a Nefrología para
Estudio Genético Familiar

Hasta 50% hijos con SPQRAD
25-50% con I.Renal Terminal



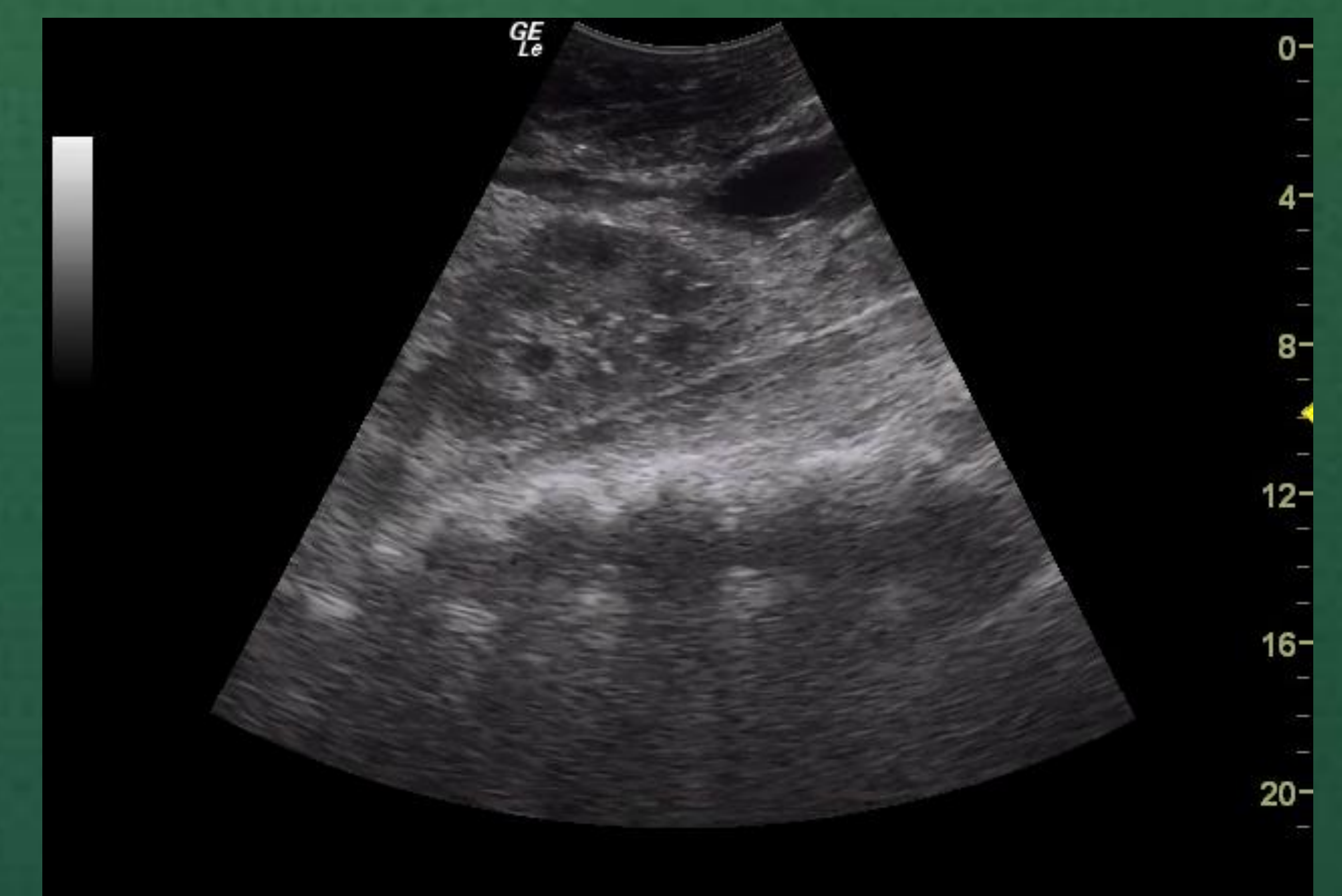

Riñón Izq en corte longitudinal

JOSÉ ÁLVAREZ GONZÁLEZ (MIR-4º C.S.
COIN-GUADALHORCE)
GUILLERMO ÁLVAREZ MARTIN (F.E.A. C.S.
LA CALA DE MIJAS)